

**ЭФФЕКТИВНОСТЬ КОРРЕКЦИИ ГОРМОНАЛЬНЫХ НАРУШЕНИЙ ПРИ ГНОЙНЫХ РАНАХ НА ФОНЕ ДИФфуЗНОГО ТОКСИЧЕСКОГО ЗОБА**

Сафоев Бакодир Барноевич

Бухарский государственный медицинский институт,  
Республика Узбекистан, г. Бухара

Курбанов Обид Махсудович

Бухарский государственный медицинский институт,  
Республика Узбекистан, г. Бухара

Гафуров Миржалол Фахри угли.

Бухарский государственный медицинский институт,  
Республика Узбекистан, г. Бухара  
e-mail: [medik-aziz@mail.ru](mailto:medik-aziz@mail.ru)

**ДИФфуЗ ТОКСИК БУКОК ФОНИДАГИ ЙИРИНГЛИ ЖАРОХАТЛАРНИ ДАВОЛАШДА ГОРМОНАЛ БУЗИЛИШЛАРНИ КОРРЕКЦИЯ КИЛИШНИНГ САМАРАДОРЛИГИ**

Сафоев Бакодир Барноевич;

Курбанов Обид Махсудович;

Гафуров Миржалол Фахри угли.

Бухарский государственный медицинский институт,  
Республика Узбекистан, г. Бухара.

**ЭФФЕКТИВНОСТЬ КОРРЕКЦИИ ГОРМОНАЛЬНЫХ НАРУШЕНИЙ ПРИ ГНОЙНЫХ РАНАХ НА ФОНЕ ДИФфуЗНОГО ТОКСИЧЕСКОГО ЗОБА**

**Аннотация.**

Актуальность. Диффузный токсический зоб является распространенным эндокринным, эндемическим заболеванием и относится к серьезной медико-социальной проблеме во многих странах мира, в том числе, и в Республике Узбекистан.

Цель исследования. Улучшение результатов лечения гнойных ран на фоне диффузного токсического зоба, путем коррекции гормональных нарушений.

Материал и методы. Проведен анализ клинического течения гнойных ран с учётом динамики морфологических изменений мягких тканей на фоне диффузного токсического зоба и оценка результатов их лечения. У 104 (10,5%) из 986 пациентов, получавших лечение в клинической базе БухГосМИ был диагностирован диффузный токсический зоб. В результате проведенного исследования у пациентов с гнойными хирургическими заболеваниями на фоне диффузного токсического зоба наблюдается сложное своеобразное клиническое течение и приводящее к тяжелым осложнениям. Своевременная коррекция гормональных нарушений при помощи тиреостатиков приводит к лучшим результатам лечения, которые подтверждаются гистологическими и

цитологическими исследованиями. Таких пациентов необходимо лечить совместно с эндокринологом.

**Выводы.** Снижение сопротивляемости к инфекции и частое возникновение гнойно-воспалительных заболеваний у больных диффузным токсическим зобом обусловлены нарушениями гормональных и иммунологических процессов в организме. Эти нарушения подтверждаются в морфологических исследованиях.

**Ключевые слова:** гнойные раны, диффузный токсический зоб, клиническое течение, морфология, лечение, оперативное вмешательство.

### Хулоса

Долзарблиги. диффуз токсик букок кенг тарқалган эндокрин, эндемик касаллик бўлиб, дунёнинг кўплаб мамлакатларида, жумладан, Ўзбекистон Республикасида ҳам жиддий тиббий-ижтимоий муаммо ҳисобланади.

Тадқиқот мақсади. диффуз токсик букок билан хамроҳликда кечадиган йирингли жарроҳлик касалликларининг даволаш натижаларини урганиш ҳамда патогенетик жиҳатдан рационал даволаш усуллари ишлаб чиқиш ва такомиллаштириш.

Материаллар ва усуллар. диффуз токсик букок фонида юмшоқ тўқималарда морфологик ўзгаришлар динамикасини ҳисобга олган ҳолда йирингли жароҳатларнинг клиник кечишини таҳлил қилиш ва уларни даволаш натижаларини баҳолаш. Бухоро давлат тиббиёт институтининг клиник базасида йирингли хирургик касалликлар билан даволанган 986 нафар бемордан 104 (10,5%) тасидати реотоксикоз борлиги аниқланди. Тадқиқот натижасида тиреотоксикоз фонида йирингли жарроҳлик касалликлари бўлган беморлар мураккаб, ўзига хос клиник кечимга эга бўлиб, оғир асоратларга олиб келади. Тиреостатиклар ёрдамида гормонал бузилишларни ўз вақтида тузатиш даволашнинг яхши натижаларига олиб келади, бу гистологик ва цитологик тадқиқотлар билан тасдиқланади. Бундай беморларни эндокринолог билан биргаликда даволаш зарур.

Хулосалар. Тиреотоксикоз билан касалланган беморларда инфекцияга чидамлилигининг пасайиши ва йирингли-яллиғланиш касалликларининг тез-тез учраб туриши организмдаги гормонал ва иммунологик жараёнларнинг бузилишига сабаб бўлади. Ушбу бузилишлар морфологик тадқиқотларда тасдиқланди.

**Калит сўзлар:** йирингли жароҳатлар, диффуз токсик букок, клиник кечиши, морфологияси, даволаш, жарроҳлик аралашуви.

### Abstract

#### Relevance

Thyrotoxicosis is a common endocrine, endemic disease and refers to a serious medical and social problem in many countries of the world, including the Republic of Uzbekistan.

The purpose of the study. improving the results of treatment of purulent surgical diseases associated with thyrotoxicosis, by developing and improving pathogenetically sound treatment methods.

**Material and Methods**

The analysis of the clinical course of purulent wounds, taking into account the dynamics of morphological changes in soft tissues against the background of thyrotoxicosis and evaluation of the results of their treatment. Thyrotoxicosis was diagnosed in 104 (10.5%) of 986 patients treated at the BSMI clinical base. As a result of the study, patients with purulent surgical diseases against the background of thyrotoxicosis have a complex peculiar clinical course and leading to severe complications. Timely correction of hormonal disorders with the help of thyrostatics leads to better treatment results, which are confirmed by histological and cytological studies. Such patients should be treated together with an endocrinologist.

**Conclusions** The decrease in resistance to infection and the frequent occurrence of purulent-inflammatory diseases in patients with thyrotoxicosis are due to violations of hormonal and immunological processes in the body. These disorders are confirmed in morphological studies.

**Keywords:** purulent wounds, thyrotoxicosis, clinical course, morphology, treatment, surgical intervention.

**Введение**

Щитовидная железа является органом эндокринной системы и помимо других функций, выполняет функцию поддержки гомеостаза в организме[1;4;7;12.] Причины развития диффузного токсического зоба заключаются в нарушении работы иммунной системы[2;5;8;9.]. В этом случае иммунитет больного начинает производить антитела, которые впоследствии оказывают влияние на рецепторы ТТГ[3;8;11,17.] В результате этих процессов щитовидная железа начинает увеличиваться и производит большое количество гормонов. Из-за увеличенного количества гормонов щитовидной железы в организме обмен веществ больного ускоряется[4;8,15.]. Все это приводит к быстрому истощению энергии, которая нужна организму для жизнедеятельности[1;4;5;8;12.]. В последние годы как сопутствующее заболевание участились случаи тиреотоксикоза у больных с гнойными хирургическими заболеваниями[6;16]. Несмотря на внедрение различных химических и физических методов воздействия на процесс заживления раны, применение в клинической практике антибиотиков широкого спектра действия, повышение вирулентности микрофлоры и снижение их резистентности к антибиотикам, трудности борьбы с госпитальной инфекцией, ослабление защитных механизмов макроорганизма, ставят проблему лечения гнойных хирургических заболеваний в ряд весьма важных задач практической хирургии Б.Б.Сафоев[2;10]. Повышенный интерес к проблеме объясняется еще и тем, что вместе с развитием современной медицины и техники меняются представления о течении раневого процесса [2;10,14].

**Сложный патогенетический механизм развития тиреотоксикоза имеет системный характер. С одной стороны нарушения микроциркуляции, ишемия гипоксия тканей, развитие оксидативного нарушения в клетках при гнойных хирургических заболеваниях, а с другой стороны нарушения гемодинамики, угнетение иммунной системы и нарушения обмена веществ при тиреотоксикозе отрицательно влияет на**

**исход гнойных хирургических заболеваний [4;5;9].** Снижение сопротивляемости к инфекции и частое возникновение гнойно-воспалительных заболеваний у больных страдающих тиреотоксикозом обусловлены нарушениями иммунологических и пластических процессов в тканях[3;8]. В основе этого лежат гормональные нарушения оказывающие активное влияние на все метаболические процессы [7;11]. В последние годы **достаточно большой удельный вес занимают больные с гнойными хирургическими заболеваниями на фоне тиреотоксикоза[6,13].** Основные причины, которые способствуют развитию гнойных хирургических заболеваний у больных тиреотоксикозом:

- Гормональные нарушения которые приводят к тяжелому течению заболевания, чем у здоровых пациентов;
- Сниженный иммунитет и общее ослабление организма.
- Нарушения белкового обмена, оказывающего активное влияние на все метаболические процессы.

Наиболее часто этиологическими факторами гнойных хирургических заболеваний на фоне тиреотоксикоза являются грамотрицательные бактерии, анаэробные микроорганизмы, стафилококки, клостридиальные инфекции и др.

*Многочисленные попытки улучшения результатов лечения, путем влияния как на макроорганизм, так и на патогенную микрофлору, все еще не привели к существенным положительным сдвигам. В связи с этим, целью настоящего исследования явилось: улучшение результатов лечения гнойных хирургических заболеваний сопутствующих тиреотоксикозом, путем разработки и усовершенствования патогенетически обоснованных методов лечения.*

**Материалы и методы.** В клинической базе Бух ГосМИ, за период с 2009 по 2019гг находились на стационарном лечении 986 больных с гнойными хирургическими заболеваниями. Из них 104(10,5%) больных были различными формами диффузного токсического зоба. Возраст больных варьировался от 20 до 64 лет, средний возраст которых составило 42 года. Мужчин-47(45,2), женщин-57(54,8%). Все больные в зависимости от метода лечения распределены на следующие две группы: I - контрольная 30 (28,8%) больных различными гнойными хирургическими заболеваниями сопутствующих диффузным токсическим зобом, которым проводились традиционные методы лечения – вскрытие гнойного очага, санация раны и наложение водорастворимой мази под повязкой. II– основная группа, включены 74(71,2%) аналогичных больных которым традиционное местное лечение дополнялось коррекцией гормональных нарушений при тиреотоксикозе. Объем оперативных вмешательств заключалось во вскрытии, санации и дренировании гнойных полостей под общим обезболиванием с учетом анатомического расположения, размеров и стадии гнойного процесса. Всем больным проводился общепринятый комплекс обследования: клинические анализы крови и мочи, биохимический анализ крови, коагулограмма, группа крови и резус-фактор, обзорная рентгеноскопия органов грудной клетки.

Таблица № 1. Характеристика больных по полу и возрасту

| Группы | Возраст   |     |           |     |           |     |            |     |                |     | Всего |
|--------|-----------|-----|-----------|-----|-----------|-----|------------|-----|----------------|-----|-------|
|        | до 19 лет |     | 20-44 лет |     | 45-59 лет |     | 60-75 лет  |     | 75 лет и более |     |       |
|        | Муж       | Жен | Муж       | жен | Муж       | Жен | Муж        | жен | Муж            | Жен |       |
| I      |           | 1   | 3         | 5   | 4         | 7   | 3          | 4   | 1              | 2   | 30    |
| II     | 1         | 3   | 9         | 12  | 14        | 18  | 5          | 6   | 2              | 4   | 74    |
| Всего  | 5 (4,8%)  |     | 29(27,8%) |     | 43(41,4%) |     | 18 (17,3%) |     | 9 (8,7%)       |     | 104   |

Как видно из таблицы 1, в первой группе было 30 (28,8%) больных из них 16 (53,3%) мужчин и 14(46,7%) женщин в возрасте от 19 до 80 лет (средний возраст составил  $48,4 \pm 2,1$  лет). Во II группе – 36 (48,6%) и 38(51,4%) в возрасте от 19 до 75 лет (средний возраст составил  $49,4 \pm 1,8$  лет),

Большинство больных (71,4%) находились в наиболее труднеспособном возрасте. (от 20 до 59 лет).

Анамнез тиреотоксикоза выявил, что из 104 пациентов диффузным токсическим зобом у 63 (60,7%) больных выявлен впервые, у 37 (39,3%) больных имели 7 и более года, средняя продолжительность заболевания составила 12 лет.

При этом отмечались следующие виды гнойных хирургических заболеваний: Абсцессы-27(25,9%); флегмоны различных локализаций 25(24,1%), гнойные заболевания мягких тканей различных локализаций-28(27%), послеоперационные гнойные раны-24(23%) больных. Все больные в зависимости от метода лечения распределены на следующие две группы: I - контрольная 30(28,8%) больных различными гнойными хирургическими заболеваниями сопутствующих диффузным токсическим зобом, которым принимались традиционные методы лечения – вскрытие гнойного очага, санация раны и наложение водорастворимой мази под повязкой. II – основная группа, включены 74(71,2%) аналогичных больных которым традиционное местное лечение дополнялось коррекцией гормональных и аутоиммунных нарушений с применением мерказолил по 1тХ3 раза в день и инъекции иммуномодулина по 1,0 мл в/м с учетом показателей гормональных тестов. Объем оперативных вмешательств заключалось во вскрытии, санации и дренировании гнойных полостей под общим обезболиванием с учетом анатомического расположения, размеров и стадии гнойного процесса. Цитологические отпечатки были сделаны по методу М.П. Покровского также М. С. Макарова (1942). Для гистологического исследования забор материала из раны осуществляли на 1, 3, 5, 7 и 10 сутки для оценки особенностей репаративной регенерации в различные фазы раневого процесса (Кузин М.И., 1990). Концентрацию ТТГ гипофиза в образце измеряли при 450 нм против фоновой пробы на фотометре Roche. Содержание ТТГ определяли автоматически по калибровочной кривой и измеряли в мМЕ/л. Референтные величины концентрации ТТГ в сыворотке крови – 0,4-4,2 мМЕ/л.

Тироксин (Т4) и трийодтиронин (Т3) исследовали в сыворотке крови иммуноферментным полуавтоматическим методом на базе иммуноферментного анализа фирмы «Хоффманн-Ла Рош», Швейцария.

**Результаты и обсуждение.**

Из общего числа больных у 104 (100%) выявлен диффузный токсический зоб различной степени тяжести. Так из них у 58 (55,8%) больных тиреотоксикоз легкой степени тяжести, у 41 (39,4%) средней степени тяжести и у 5 (4,8%) больных тяжелой степени с осложнениями.

Таблица №2 Показатели гормональных тестов.

| Степень тяжести      | Лабораторные тесты                                                                                                                                                  |
|----------------------|---------------------------------------------------------------------------------------------------------------------------------------------------------------------|
| Легкая степень (58)  | Т-3 своб: 1,5 – 3,0 нг/дл<br>Т-3 общ: 0,8 – 2,5 нг/дл<br>Т-4 своб: 0,8 – 2,5 нг/дл<br>Т-4 общ: 4,4 – 11,0 г/дл<br>ТТГ : 0,3 – 4,0 мМЕ/л<br>Анти ТПО: 0 – 34 Е/мл.   |
| Средней тяжести (41) | Т-3 своб: 3,0 – 3,5 нг/дл<br>Т-3 общ: 2,5 – 3,0 нг/дл<br>Т-4 своб: 2,5 – 3,0 нг/дл<br>Т-4 общ: 11,0 – 11,5 нг/дл<br>ТТГ: 0,1 – 0,2 мМЕ/л<br>Анти ТПО: 34 – 36 Е/мл. |
| Тяжелой степени (5)  | Т-3 своб: более 3,5 нг/дл<br>Т-3 общ: более 3,0 г/дл<br>Т-4 своб: более 3,0 г/дл<br>Т-4 общ: более 11,5 г/дл<br>ТТГ: 0,03 и ниже мМЕ/л<br>Анти ТПО: выше 36 МЕ/мл.  |

Гнойные хирургические заболевания на фоне диффузного токсического зоба часто протекают с выраженной симптоматикой тяжелым течением и бывает неясной до выяснения причины. Все пациенты предъявляли жалобы на гипертермию от 38 до 41 градуса, озноб, общую слабость. Многих беспокоили боли в области гнойного очага. Кроме этого больных беспокоили сердцебиение, временами чувство нехватки воздуха, застревание в горле, бессонница, неврозность слабость и быстрая утомляемость. Нами распределены больные на три группы по клиническому течению: тиреотоксикоз легкой степени, средней степени тяжести и тяжелой степени при сочетанной патологии с гнойными хирургическими заболеваниями. При легкой степени диффузного токсического зоба у больных гнойными хирургическими заболеваниями наблюдались боли в области патологического процесса 61% случаях, озноб от 42 до 56 % случаях, гипертермия у 67% больных, слабость и снижение работоспособности.

При средней степени тяжести наблюдалось выраженная гипертермия, озноб, боли в области патологического процесса возбудимость, раздражительность, потеря веса на 20% и больше. Тахикардия пульс 100-120 уд в 1 мин.

При тяжелой степени диффузного токсического зоба у больных гнойными хирургическими заболеваниями наблюдалось выраженная интоксикация, гипертермия до 40-42 градусов, озноб, лихорадка. Резкое падение показателей гемодинамики, снижение ОЦК, обезвоживание. Полная потеря работоспособности. Потеря веса на 50%, тахикардия пульс больше 120 уд в

1 мин, аритмия, сердечная недостаточность. Поражение печени. Психозы, бред и галлюцинации. Показатели клинического анализа крови не всегда соответствовали морфологическим изменениям: у 18 пациентов (43 %) лейкоцитоз был ниже  $9,0 \times 10^9/\text{л}$ , а у 14 больных (32 %) и процент палочкоядерных форм не превышал 10, что в большинстве случаев было отмечено у больных пожилого и старческого возраста и, возможно, это связано с ареактивностью организма в этот период жизни и из-за наличия тиреотоксикоза. Максимальные значения этих показателей у остальных больных достигали: лейкоцитоз —  $26,4 \times 10^9/\text{л}$ , метамиелоциты — 2 %, палочкоядерных — 32 %, токсическая зернистость ++.

Наряду с клиническими проявлениями проанализированы показатели гормональных тестов щитовидной железы (таблица №2) у больных гнойными хирургическими заболеваниями сопутствующих эндокринными патологиями. При этом у больных с легкой степенью диффузного токсического зоба особо выраженных гормональных нарушений не отмечалось. Однако при средней степени тяжести зоба снижение активности ТТГ сопровождалось возрастанием уровня Т-3 и Т-4. Повышение активности антитиреопероксидазы (Анти ТПО) у этих больных свидетельствует о аутоиммунном характере заболевания т.е. угнетается иммунная система при тиреотоксикозе. Более выраженные гормональные нарушения отмечались при тяжелой степени зоба с тиреотоксикозом. Так, снижением активности ТТГ, уровень гормонов щитовидной железы Т-3 и Т-4 резко возрастали, одновременно наблюдалось повышение активности Анти ТПО. При тяжелой форме тиреотоксикоза развитие гнойного процесса сопровождалось повышением температуры до 39-40 °C. У некоторых больных сознание было затемнено. Гнойный процесс протекал с высокой интоксикацией, выраженной кетонурией. Обнаруживались также выраженные функциональные нарушения со стороны почек и печени, значительное увеличение количества лейкоцитов в периферической крови и увеличение СОЭ.

При диффузном токсическом зобе средней тяжести требовалось ежедневное применение мерказолила по 1 т X 3 раза в день. Больным с тяжелой формой заболевания необходимо было введение иммунопротекторов. У больных этой группы часто отмечались осложнения тиреотоксикоза (нефропатия, офтальмопатия, кардиомиопатия и др.).

Из обследованных I контрольной группы на фоне традиционного метода лечения проведен анализ морфологической характеристики в динамике с момента поступления до перехода во II–III фазу раневого процесса. Рисунок 1 – Макроскопическая картина на 1 сутки наблюдения. Определяется воспалительный инфильтрат – участок гиперемии, отека и уплотнения мягких тканей.

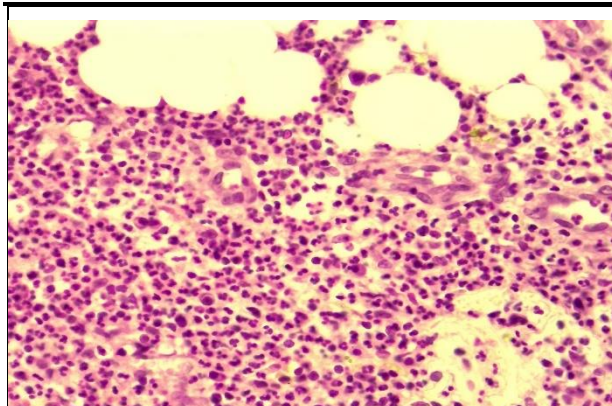

Рис 1. Активная фаза гнойной раны, 1-день. Диффузная нейтрофильно лейкоцитарная инфильтрация раны. Окраска: Г-Э. Ув: 10x20.

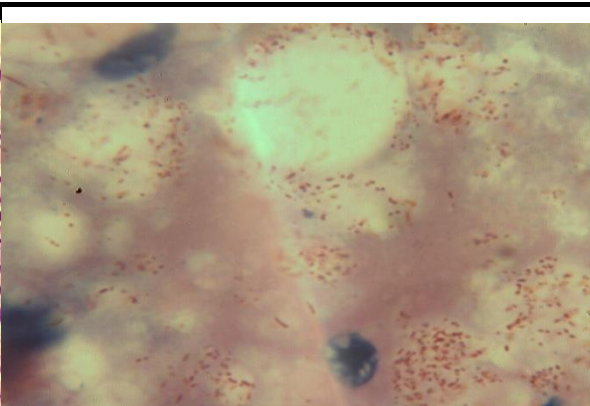

Рис 2. Активная фаза гнойной раны, 1-день. Наличие рассеянных микроорганизмов на поверхности гнойной раны. Окраска: по Рамоновскому. Ув: 10x40.

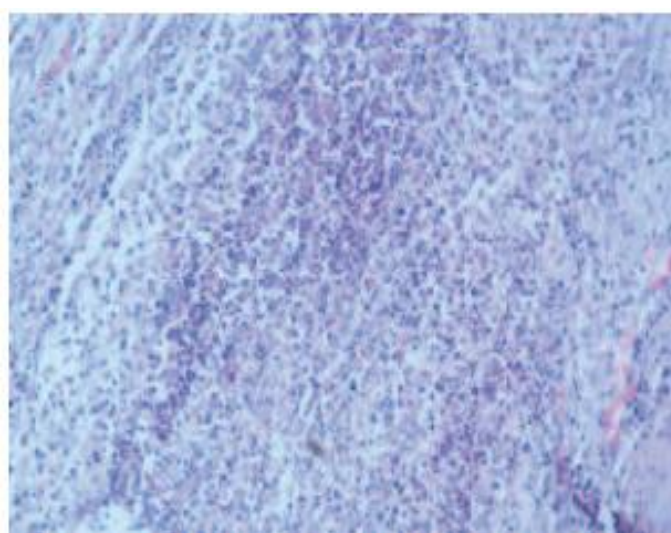

Рис 3. – Микроскопическая картина на 1 сутки наблюдения. На протяжении всех слоев дермы определялся воспалительный инфильтрат без четких границ, в центре которого преобладают сегментоядерных лейкоцитов. Определяются очаги некроза и диапедезные кровоизлияния. По периферии инфильтрата прослеживаются мононуклеарные клеточные элементы. Окраска: гематоксилин и эозин. Ув. ×200.

Все эти нарушения усугубляли течение раневого процесса, что проявлялось в замедлении сроков очищения раны, переход раневого процесса от первого к второй фазе.

Для сравнительного анализа эффективности лечения больные были распределены на две группы (табл №3): первую контрольную группу составили 30 больных с диффузным токсическим зобом получавших традиционное лечение гнойных хирургических заболеваний без коррекции гормональных нарушений и иммунной терапии; вторую группу составили 74 больных получавших традиционное лечение гнойных

хирургических заболеваний и проводили коррекцию показателей гормональных и аутоиммунных нарушений.

При исследовании больных I и II группы (табл №3) выявили ряд преимуществ во второй группе, где проводилась коррекция гормональных и аутоиммунных нарушений, путём применения мерказолила по 1т X 3р иммуномодулина в комплексную традиционную терапию диффузного токсического зоба. Эти преимущества главным образом отражались ускорением очищения ран от инфекции, сроков рассасывания инфильтрата, ранним появлением репаративных процессов, чем у больных в комплексе лечения которых не проводилась коррекция гормональных нарушений. В результате которых сократилась среднее пребывание койки дней больных.

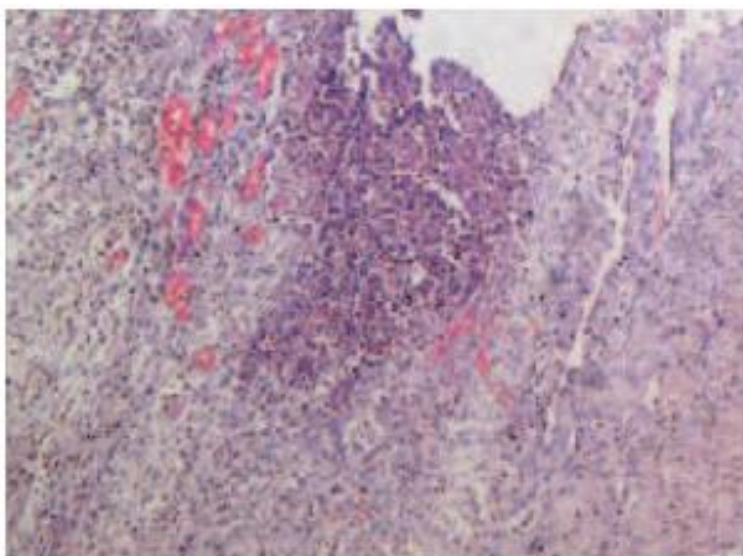

Рис 4. – Макроскопическая картина на 3 сутки наблюдения. Определяется уменьшение воспалительного инфильтрата в объеме. Сокращен участок гиперемии и отека. Над областью раны сформировалась корочка.

В сосочковом слое дермы определяется скопление большого количества сегментоядерных лейкоцитов. Окраска: гематоксилин и эозин. Ув. ×200.

При гистологических исследованиях гнойных ран на фоне уменьшения объема полости раны, при сохранении ее глубины, имело место начало процесса грануляции по краям раневого канала. Это соответствует завершению первой фазы течения гнойно-воспалительного процесса и указывает на начало второй фазы – регенерации, в сосочковом слое дермы скопление большого количества сегментоядерных лейкоцитов, окруженных соединительнотканной оболочкой.(рис.4)

Макроскопическая картина на 5 сутки наблюдения характеризовалась значительным рассасыванием инфильтрации и отека, сохранялась незначительная гиперемия в области краев раны. Рана из глубины в области дна и стенок начинала заполняться грануляционной тканью. Ее объем значительно уменьшился.

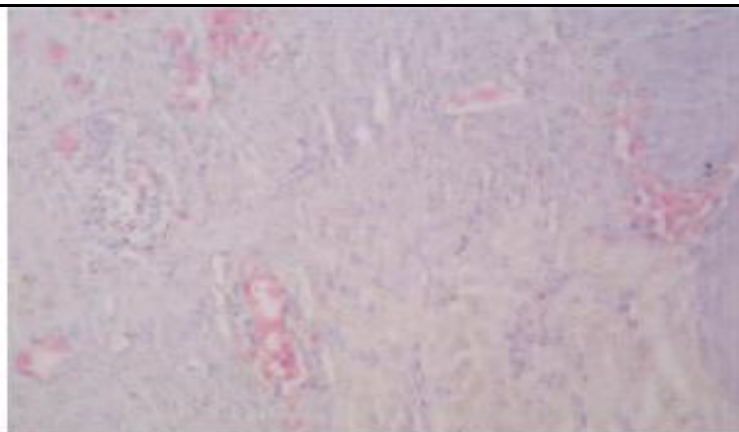

Рис5. – Микроскопическая картина на 5 сутки наблюдения. В сосочковом слое дермы определяется скопление большого количества сегментоядерных лейкоцитов. Окраска: гематоксилин и эозин. Ув.  $\times 200$ .

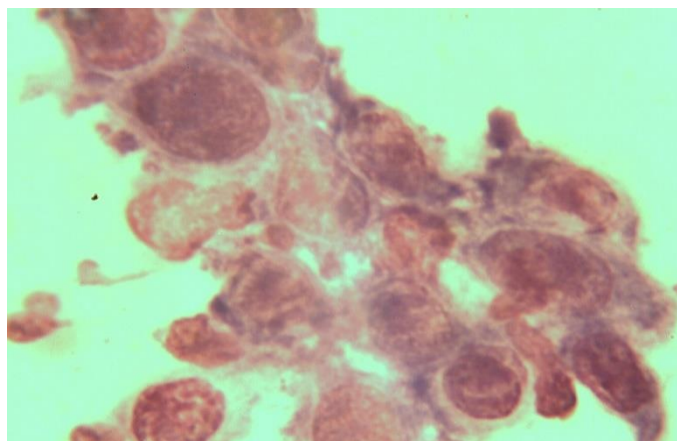

Рис 6. Фаза рассасывания экссудативного процесса. В мазке лимфо-гистиоцитарные клетки пролиферативного воспаления без экссудации. Окраска: по Романовскому. Ув:  $10 \times 40$ . (7 сутка лечения)

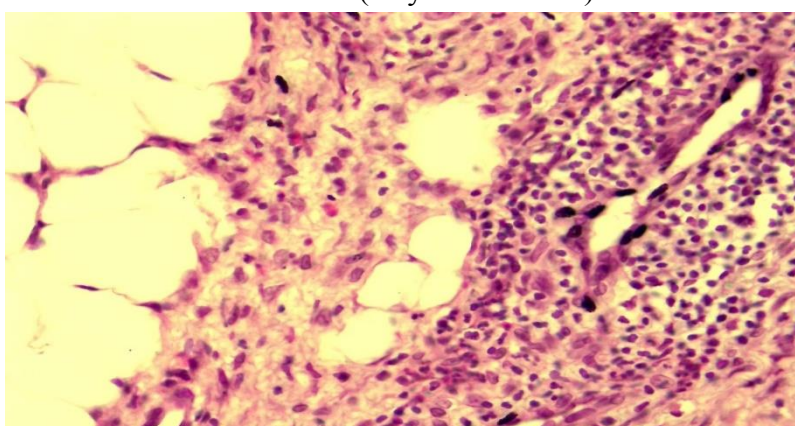

Рис7. Фаза очищения от инфекции раны. Наличие лейкоцитарной инфильтрации вокруг сосудов, окружающая ткань без инфекции. Окраска: Г-Э. Ув:  $10 \times 20$ . (9 сутка лечения)

Таблица №3 Сроки очищения и заживления ран у больных I и II группы.

| Динамика раневого процесса     | Сутки                                               | Сутки                                                 |
|--------------------------------|-----------------------------------------------------|-------------------------------------------------------|
|                                | У больных без коррекции гормональных нарушений (30) | У больных после коррекции гормональных нарушений (74) |
| Сроки очищения от инфекции     | 6,5 ± 0,4                                           | 5,0 ± 0,5                                             |
| Сроки рассасывания инфильтрата | 6,0 ± 0,3                                           | 5,0 ± 0,3                                             |
| Появление грануляции           | 7,0 ± 0,3                                           | 5,5 ± 0,3                                             |
| Средняя койка дней             | 8,0 ± 0,5                                           | 6,0 ± 0,4                                             |
|                                |                                                     |                                                       |

Примечание:  $P < 0,05$

При применении традиционной терапии без коррекции гормональных нарушений сроки очищения раны, рассасывания инфильтрата, появления грануляции составили до 7 суток. Койка дней в среднем 8 дней.

Во второй группе больных, где к традиционному лечению больных с целью коррекции гормональных нарушений добавили мерказолил по 1т X 3р в день и иммуномодулин сроки очищения раны, рассасывания инфильтрата, появления грануляции составили от 5 до 5,5 суток. Койка дней сократился в среднем до 6 дней.

Таким образом проведенный нами ретроспективный анализ лечения больных гнойными хирургическими заболеваниями сопутствующих с диффузным токсическим зобом выявили: большой процент встречаемости гнойной хирургической патологии на фоне диффузного токсического зоба. Системное поражение организма в патогенезе диффузного токсического зоба отрицательно влияет и затрудняет лечение данной категории больных, что указывает на необходимость дальнейшего проведения научно-практических исследований направленных к решению этой проблемы.

### Выводы

1. Гнойные хирургические заболевания до 11% случаях протекают на фоне диффузного токсического зоба.
2. Диффузный токсический зоб осложняет процесс лечения больных с гнойными хирургическими заболеваниями и нарушает морфологию раневого процесса.
3. Разработка новых методов лечения больных гнойными хирургическими заболеваниями с учетом сопутствующей патологии диффузного токсического зоба является актуальной проблемой в хирургии.
4. Снижение сопротивляемости к инфекции и частое возникновение гнойно-воспалительных заболеваний у больных диффузным токсическим зобом обусловлены нарушениями гормональных и иммунологических процессов в организме. Эти нарушения подтверждаются в морфологических исследованиях.

**Список литературы**

1. Арсланбекова Абаханум Чопановна. Состояние микроциркуляции у больных с заболеваниями щитовидной железы и их коррекция: диссертация кандидата медицинских наук: 14.00.05 / [Место защиты: ГОУВПО "Дагестанская государственная медицинская академия"]. - Махачкала, 2008. - 127 с.: ил.
2. Багатурия.Г.О; Комбинированные хирургические вмешательства при запущенном раке щитовидной железы. Вестник хирургии. 2009г №5с.31-34.
3. Бельцевич Д.Г. и (соавторы)Проект: клинические рекомендации Российской ассоциации эндокринологов по диагностике и лечению узлового зоба (новая редакция 2015 года). Эндокринная хирургия. – 2015. - №1 – с. 15-21.
4. Бутырский А.Г., Хилько С.С., Влахов А.К.,БобковО.В.,Скоромный А.Н., Фомочкин И.И., Гринческу А.Е. Диагностика и хирургическое лечение заболеваний щитовидной и паращитовидных желез. Симферополь-2018г с. 31.
5. Курбанов О.М. Особенности клинического течения гнойных хирургических заболеваний с сопутствующим сахарным диабетом и диффузным токсическим зобом.Монография 2020г.178с.
6. Курбонов С., Гулов М.К., Давлатов И.А. Комплексное изменение структуры щитовидной железы при диффузном токсическом зобе // Международный журнал прикладных и фундаментальных исследований. – 2018. – № 9. – С. 46-49;
7. Уразова О.И., Кравец Е.Б., Новицкий В.В., Рогалёва А.В., Васильева.О.А., Кузнецова В.Н., Недосекова Ю.В.Активность перекисного окисления липидов и системы глутатиона в лимфоцитах крови у больных диффузным токсическим зобом.
8. Якубовский, С.В. Г.Г. Кондратенко, И.И. Попова // Использование сукцинатсодержащих препаратов в комплексном лечении пациентов с диффузным токсическим зобом // УО Белорус. гос.мед. ун-та. Клиническая медицина. – 2014. – № 8. – С. 50-53.
9. Курбанов О.М. Особенности клинического течения гнойных хирургических заболеваний мягких тканей с соптствующими патологиями сахарного диабета и диффузного токсического зоба.Хирургия Узбекистана. – Ташкент. №2 (90) 2021 г. С. – 89 – 95.
10. BrixT., HansenP., KyvikR. etal. Cigarette smoking and risk of clinically overt thyroid disease a population based twin case - control study // J.Endocrinol. Invest. - 1999. - Vol.22. - №6, Suppl. - P.22.
11. Diekman, M.J. Changes in plasma low-density lipoprotein and high-density lipoprotein cholesterol in hypo- and hyperthyroid patients are related to changes in free thyroxine, not to polymorphism in LDL receptor on cholesterol ester transfer protein genes / M.J. Diekman, N. Anghelescu, E. Endert et al. // J. Clin. Endocrinol, and Metabolism. - 2000. - Vol. 85. - P. 1857-1862.
12. O.M. Kurbanov. Clinical course of purulent soft tissue diseases on the background of diabetes mellitusand and diffusive toxic goiter. Journal NX ISSUE 80 Impact factor: 7.223 2021 june P. - 309–314.

13. O.M. Kurbanov., T.Sh. Boltayev. Purulent wounds in patients with thyrotoxicosis on the background of diabetes mellitus. International Engineering Journal for Research & Development Vol 6, Issue 2. 2021 P. – 1 – 8.
14. Safoev B.B.,Kurbanov O.M.,Sharopova M.S. Clinical course of purulent soft tissue diseases on the background of diabetes mellitus and diffusive toxic goiter. World journal of pharmaceutical Research 2020.Volume 9, Issue 5.1540-1546.